『口腔の発生と組織』(改訂3版1刷)正誤表

平素より小社出版物をご利用いただき、誠にありがとうございます。

『口腔の発生と組織』(改訂3版)に、以下の誤りがございました。読者の皆様に深くお詫びするとともに、ここに訂正致します。

該当箇所		誤	正
序文	2行目	戦後間もなく	1957～1961年に
p. 3	Terms	歯肉 gingival/gum	歯肉 gingiva/gum
p. 15	13行目	胸骨, 上顎骨, 下顎骨	頬骨, 上顎骨, 下顎骨
p. 26	Terms	正中口蓋縫合 median palatal suture	正中口蓋縫合 median palatine suture
p. 34	Terms	歯小囊 dental sack	歯小囊 dental sac / dental follicle
p. 34	図 5-8	乳歯 歯胚	乳歯
		永久歯 歯胚	永久歯
p. 69	図 7-3		
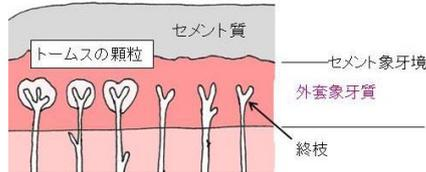

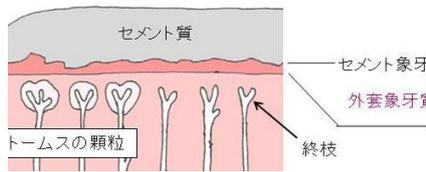

p. 87	9行目	⑥根間線維群	⑤根間線維群
	下から4行目	白板	白線
p. 88	図 8-6 左	歯槽突起	歯槽部
p. 91	Terms	歯肉 gingival	歯肉 gingiva
		遊離歯肉溝 free gingival	遊離歯肉溝 free gingival groove
		遊離歯肉 free gingival	遊離歯肉 free gingiva
p. 92	図 8-9	歯内溝上皮	歯肉溝上皮
p. 98	Terms	粘膜固有層 lamina propria	粘膜固有層 lamina propria mucosa
p. 100	7行目	小さな突起構造で、機能と形から	小さな突起構造で、間葉の乳頭様突起と重層扁平上皮がおおっている。機能と形から
p. 101	3行目	舌尖や舌側に多い	舌尖や舌背に多い
	Terms	舌乳頭 lingual papilla	舌乳頭 lingual papilla
p. 106	11行目	る腺で、小唾液腺は	る腺で (図 9-4c), 小唾液腺は
		味蕾周辺の味物質が	味蕾周辺に味物質が
p. 116	[G] 6行目	gingival	gingiva
	[L] 8行目	lingual papilla	lingual papilla